Centro Veterinário Vila Mariana

Eletrocardiograma

Identificação

Identificação: ---

Data: 11/09/2026 09:08:45

Peso: 11,4 kg

Paciente: Afonsinho

Idade: 4 anos e 2 meses

Sexo: Macho

Espécie: Cão

Raça: Buldogue Francês

Proprietário: Marco Alexandre Patricio dos Santos

Solicitante: ---

Parâmetros Observados

FC Média: 138 bpm

Duração de P: 43.15 ms

Duração de QRS: 54.41 ms

Duração de T: 90.06 ms

Intervalo QT: 212.01 ms

Segmento ST: 67.54 ms

Amplitude de P: 0.13 mV

Amplitude de R: 0.96 mV

Amplitude de S: -0.02 mV

Amplitude de T: -0.06 mV

Eixo P: 41.24 °

Eixo QRS: 38.92 °

Comentários

Avaliação realizada em derivação DII (sensibilidade , 50mm/s)

- Segmento ST com aspecto normal.
- Onda T positiva, menor que 25% de R

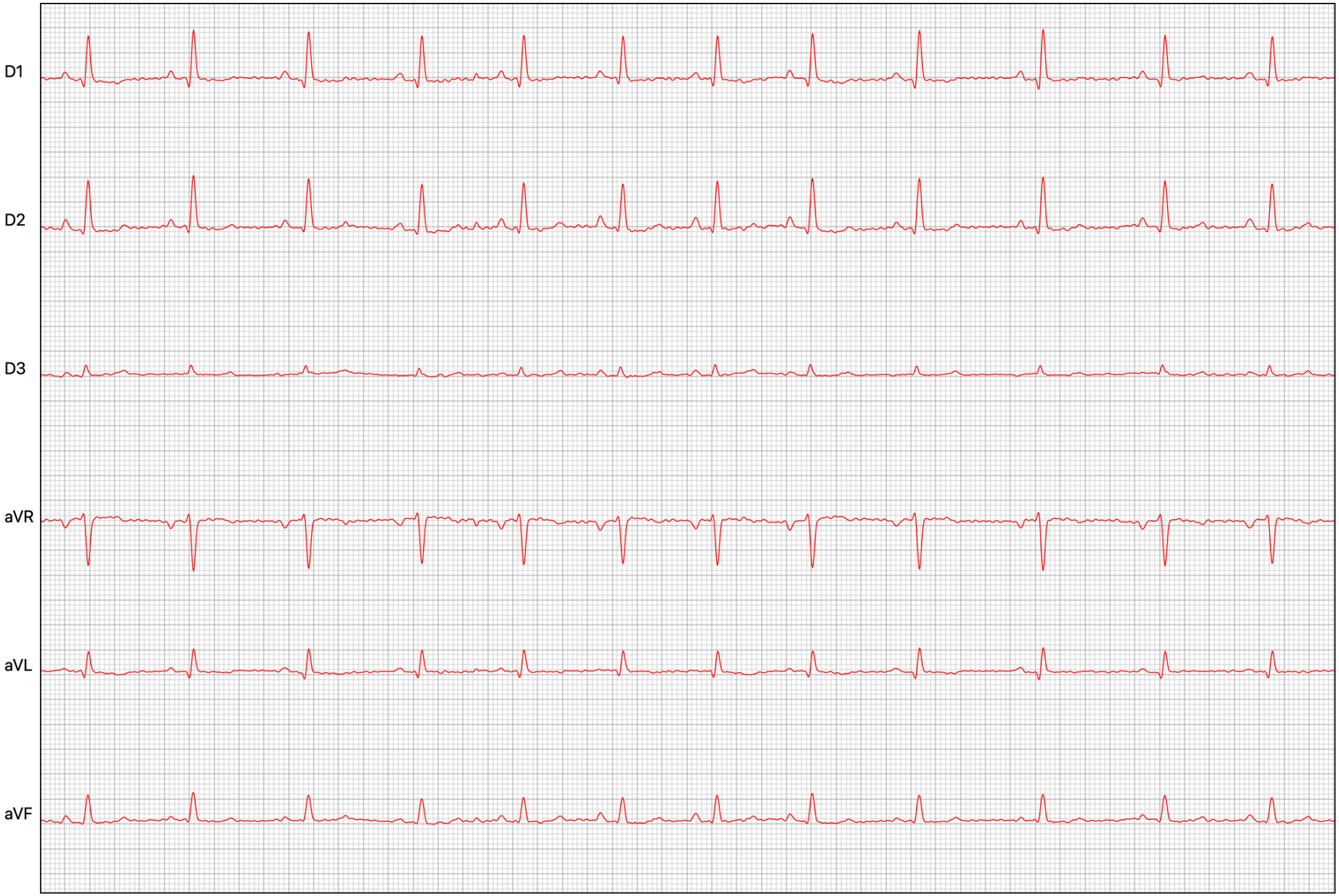
Conclusões

Ritmo SInusal.

wesley santos freitas carrega

Assinado eletronicamente por: CRMV: 45405

Exame: Afonsinho, M, Cão, Buldogue Francês - 11/09/2026 09:08:45 - 50 mm/s 10 mm/mV (N)



18 de set. de 2026

InPulse - *Animal Health*